Sistema Nervoso

AVANÇADO

Sistema nervoso

Vista posterior



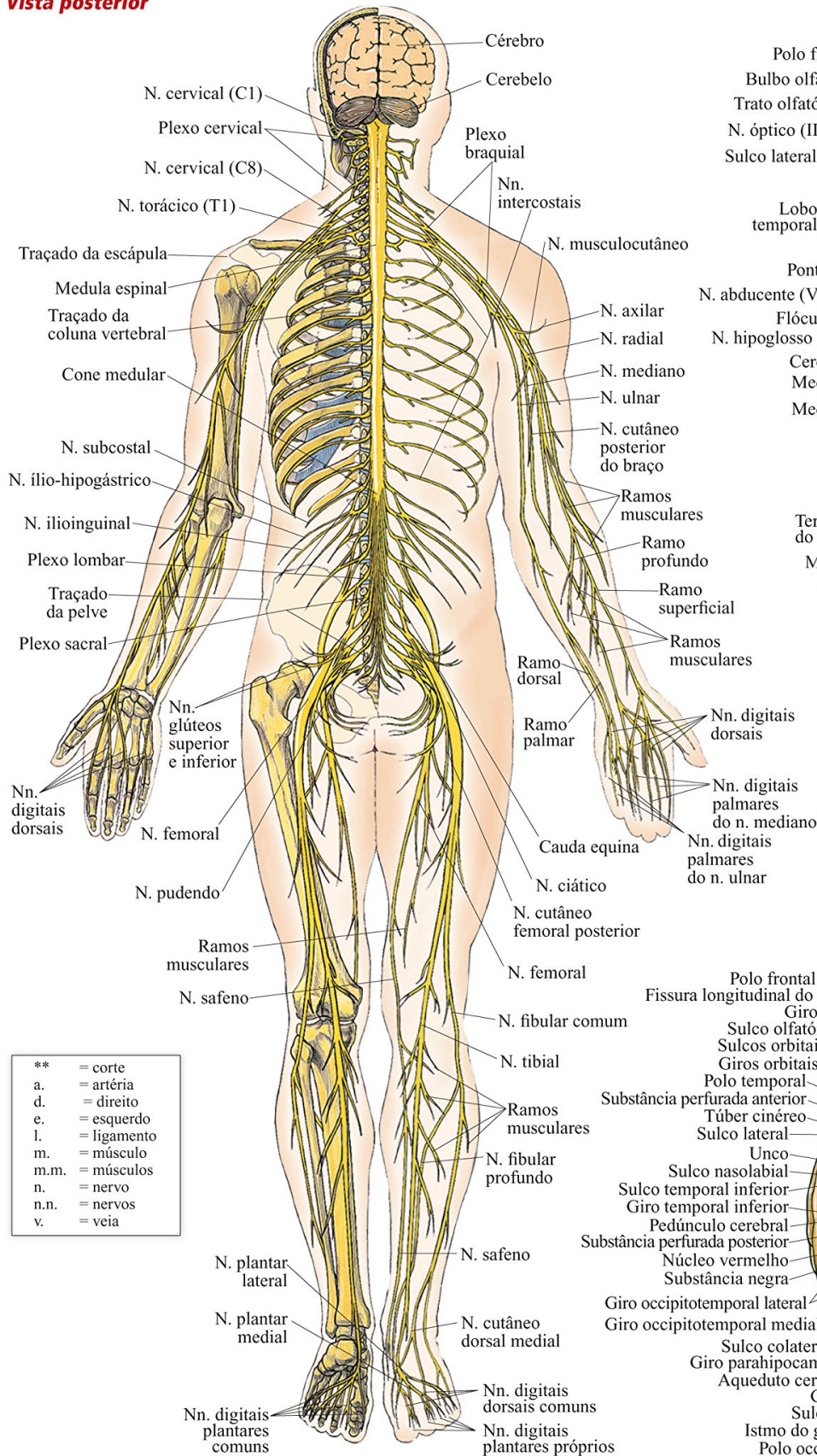

** = corte
a. = artéria
d. = direito
e. = esquerdo
l. = ligamento
m. = músculo
m.m. = músculos
n. = nervo
n.n. = nervos
v. = veia

Cérebro

Vista anterior

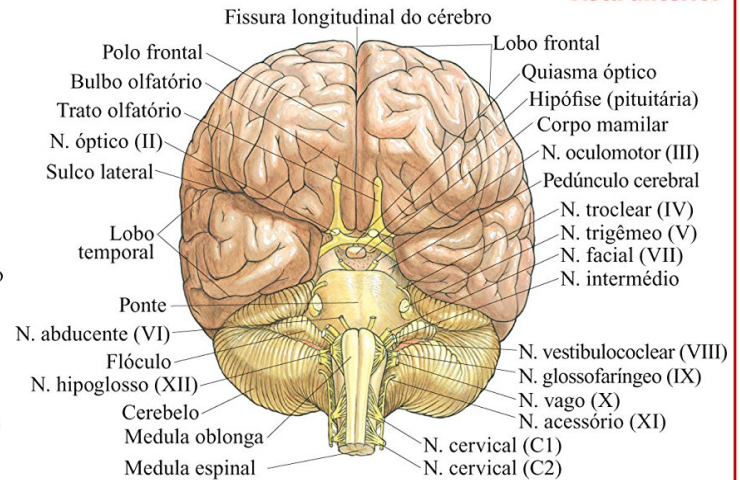

Estrutura do nervo



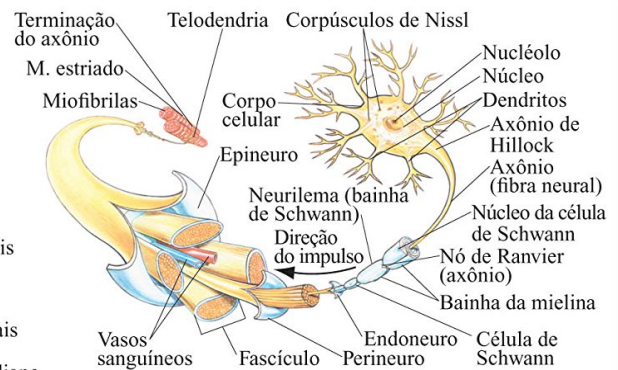

Cérebro

Vista inferior



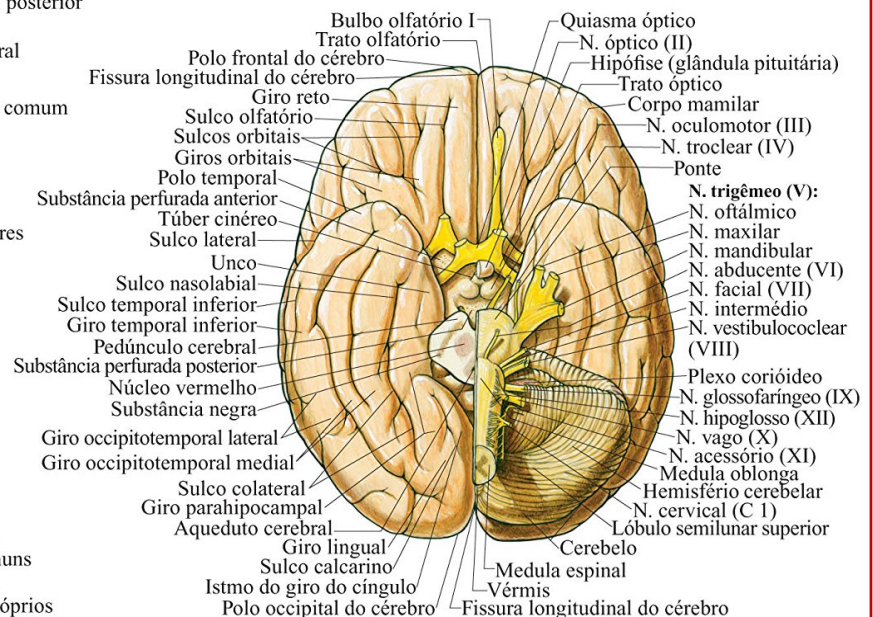

Resumo de Sistema Nervoso. Avançado

Mais de 20 ilustrações detalhadas, com indicações anatômicas para facilitar a identificação de todos os pontos do sistema nervoso no corpo humano. Estrutura do nervo, vista posterior do sistema nervoso, cérebro (vistas anterior e inferior), cabeça, rosto e pescoço, ouvido, septo nasal, nervo trigêmeo; nervos e músculos dos membros inferior e posterior, plexo lombossacral, plexo cervicobraquial; pele, medula espinal, coração, nervos frênico e vago; inervação cutânea.

[Acesse aqui a versão completa deste livro](#)